

### RAZIONALE:

È esperienza comune come la Semeiotica classica, seppure importantissima, spesso non consenta di prendere decisioni cliniche - terapeutiche senza il supporto di metodiche strumentali.

L'evoluzione della tecnologia ha recentemente portato all'immissione sul mercato di nuove apparecchiature ad ultrasuoni portatili ed a costi decisamente più contenuti rispetto al passato.

Queste nuove apparecchiature, sebbene inadeguate a eseguire ecografie per come le intendiamo al giorno d'oggi, consentono di offrire, ad un'ampia platea di MMG, una nuova semeiotica che permetta di affrontare in modo più appropriato i dubbi diagnostici che si pongono di fronte ad alcune sintomatologie addominali o toraciche.

Per info  
SEGRETERIA METIS  
PIAZZA G. MARCONI, 25 – 00144 ROMA  
Tel. 0654896629

[info@siemg.org](mailto:info@siemg.org)  
[doristella@fimmg.org](mailto:doristella@fimmg.org)

ECM: 8,4

Con il contributo non condizionante di 



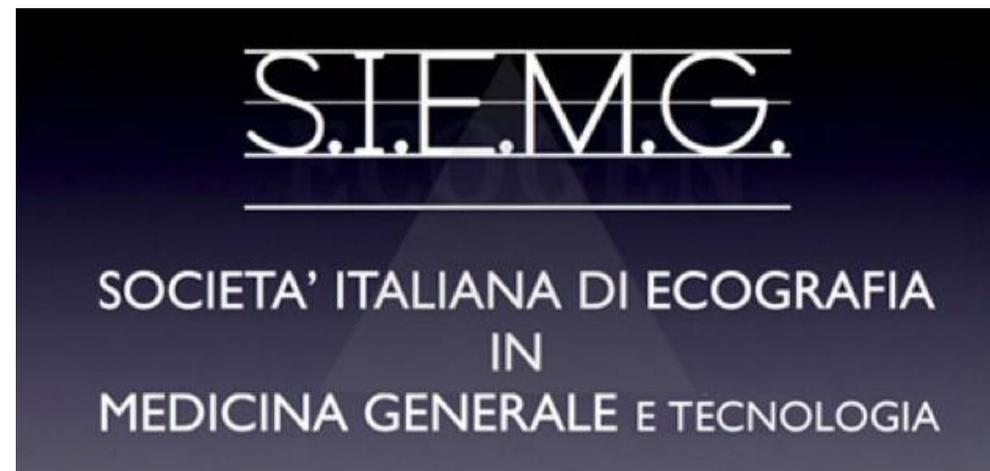

## CORSO PRATICO PER L'USO DELLA VISITA ECOASSISTITA IN MEDICINA GENERALE

RESPONSABILE SCIENTIFICO DR. FABIO BONO

DOCENTI: DI MACCO ERASMO, PIZZICAROLI FILIPPO

ANZIO 23 NOVEMBRE 2019

GRAND HOTEL DEI CESARI  
Via Mantova, 3, 00042 Anzio RM



## Programma del Corso:

**Ore 08.30 - 09.00:** Apertura del corso ed accoglienza iscritti

**Ore 09.00 - 09.15:** Presentazione del corso: indicazioni all'uso della ecografia office

**Ore 09.15-10.00:** Note sulla fisica degli U.S.: come si forma l'immagine ecografica e principali tipi d'immagine (Solida, liquida, di parete). La regolazione della macchina

**Ore 10.00 -10.30:** Dolore ipocondrio fianco dx: idrope della colecisti, Colecistite acuta, calcolosi della colecisti, idronefrosi, ascite

**Ore 10.30 -11.30:** Pratica su modelli con contestuale proiezione dei quadri patologici

**Ore 11.30 - 11.45:** Dolore ipocondrio sx: idronefrosi, splenomegalia

**Ore 11.45 - 12.30:** Pratica su modelli con contestuale proiezione dei quadri patologici

**Ore 12.30 -12.45:** Break

**Ore 12.45 - 13.30:** L'aneurisma dell'aorta addominale, lo studio della cava, lo studio della vescica (globo vescicale/ residuo postminzionale)

**Ore 13.30 - 14.15:** Pratica su modelli con contestuale proiezione dei quadri patologici

**Ore 14.15 - 14.45:** Versamento pleurico, versamento pericardico, polmone umido, frazione di eiezione visiva per la gestione dello scompenso

**Ore 14.45 - 15.15:** Pratica su modelli con contestuale proiezione dei quadri patologici

**Ore 15.15 - 15.45:** Verifica d'apprendimento